

ÉTUDE DU GESTE ★★★★★

1. But de la technique

Il faut redonner de la mobilité à la trompe, fixée dans sa lésion de rétroversion ou d'antéversion liée à la position de l'ovaire.

2. Position du sujet

Sujet en décubitus, si possible en position gynécologique ou bien genoux fléchis, pieds écartés sur la table. Le praticien à hauteur du bassin.

3. Temps de la manœuvre

Mise en place des paramètres : La main abdominale contacte la trompe au niveau de son anse intérieure, index en intravaginal, contactent le col et les annexes.

4. Déroulement de la technique

La main abdominale tracte la trompe en haut et en dehors, et exerce des pressions vibrées, pendant que le doigt intravaginal maintient l'utérus par l'intermédiaire du col et tracte en direction opposée.



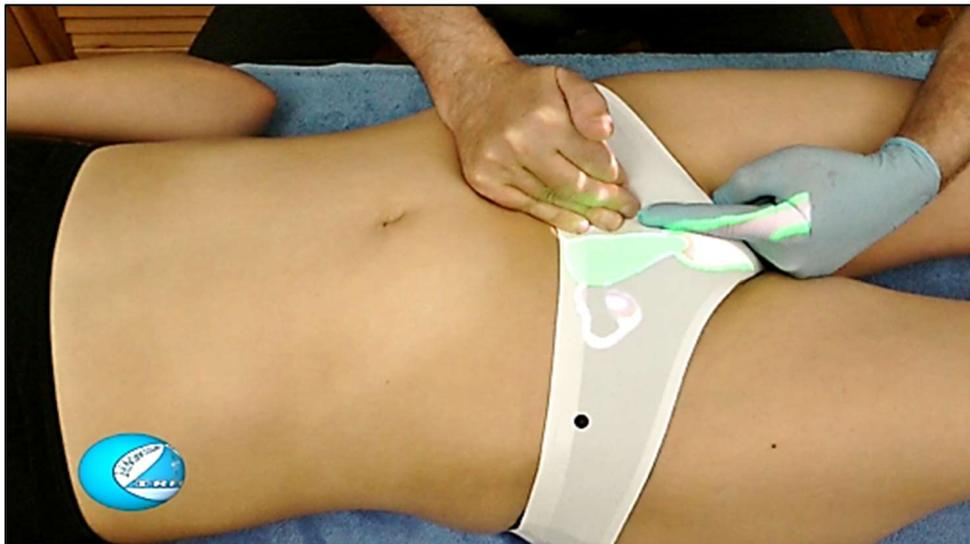

ÉTIREMENT DE LA TROMPE DE FALLOPE

Définition :

PYOSALPINX : c'est une salpingite associée à une dilatation kystique à contenu purulent de la trompe de Fallope ou en terme plus clair, c'est un abcès constitué dans la lumière de la trompe.